PolyMem



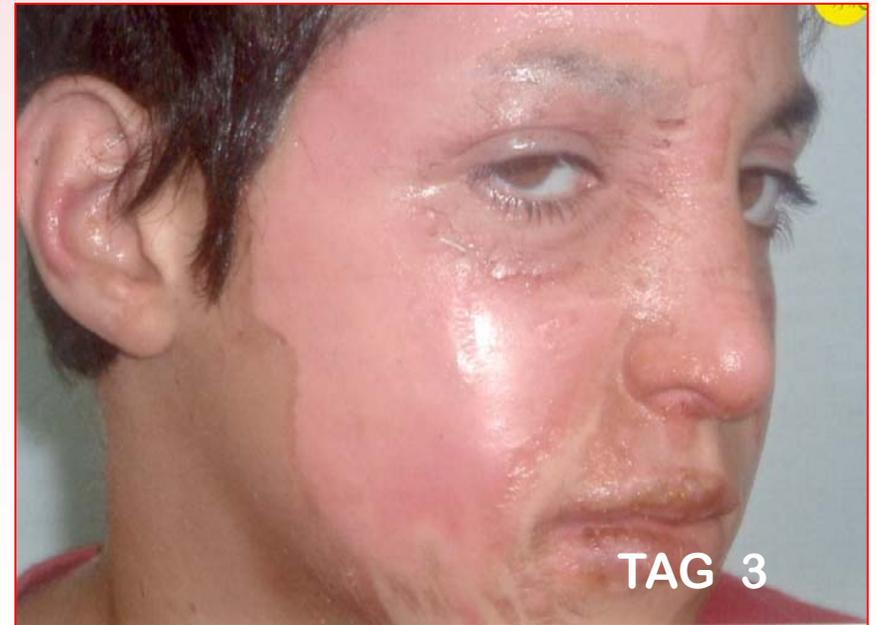

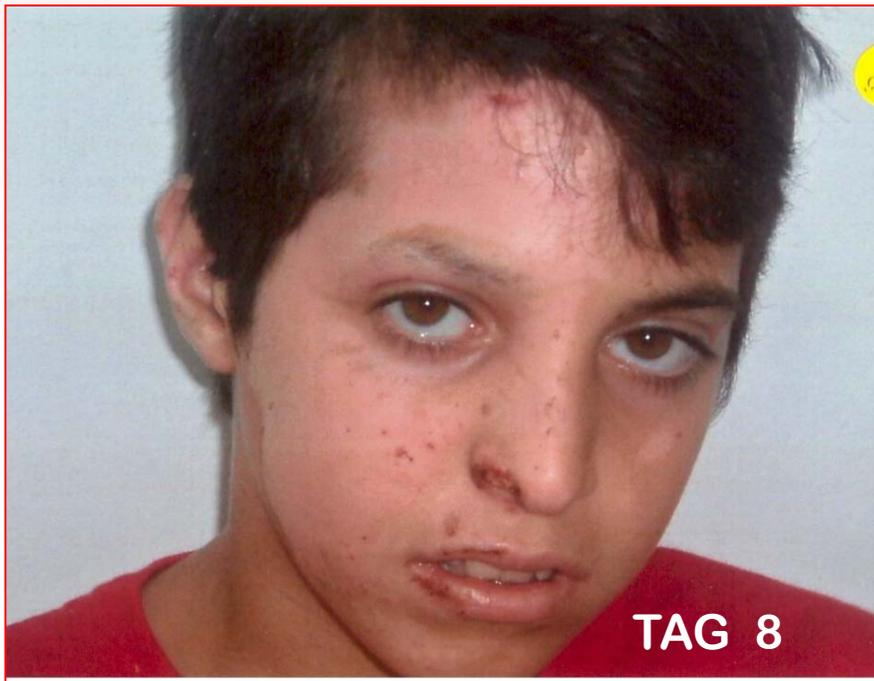

VERBRENNUNG 2. GRAD

Junge, 15 Jahre alt. Sehr schmerzhaftes Gesichtsverletzung durch Explosion.

Erstversorgung mit PolyMem. Der Patient ist ab Tag 2 praktisch schmerzfrei.

Verbandwechsel (schmerzfrei) alle 48 Stunden. Kein Verkleben mit der Wunde. Sehr rasches Abheilen der Wunde, ohne Schmerzen und Komplikationen.

Nach 8 Tagen volle Wiederherstellung ohne Narbenbildung.

FERRIS _____

PolyMem[®]

"The Pink Dressing"[®]